

Traitement de récessions gingivales multiples sans prélèvement conjonctif au moyen de membrane Mucograft® : Technique de tunnélisation modifiée

Chirurgie du Dr Richard MARCELAT (Saint Paul trois Châteaux, France)

Mâchoire	Région	Restauration	Biotype gingival
<input checked="" type="checkbox"/> Maxillaire	<input checked="" type="checkbox"/> Antérieure	<input checked="" type="checkbox"/> Dent	<input checked="" type="checkbox"/> Epais
<input type="checkbox"/> Mandibule	<input type="checkbox"/> Postérieure	<input type="checkbox"/> Implant	<input type="checkbox"/> Fin

Matériel : > Geistlich Mucograft®

Technique : > Tunnélisation modifiée (Zadeh vista technique)



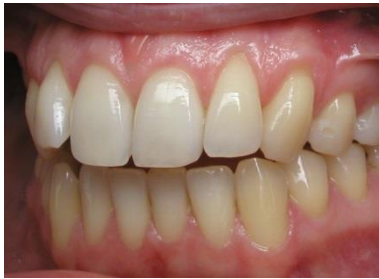

Fig.1 : situation initiale : récessions gingivales multiples : CI I et II de Miller



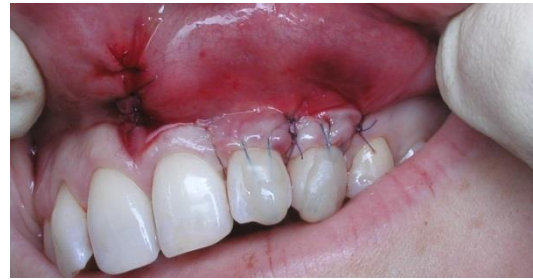

Fig.2 : Incision au niveau du frein labial supérieur, décollement sous-périosté par tunnélisation latérale, insertion d'une membrane de mucograft®, repositionnement coronaire du lambeau



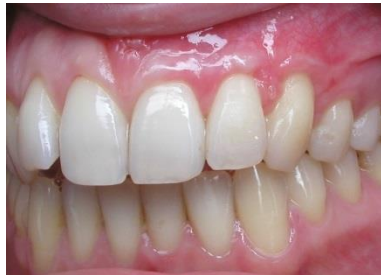

Fig.3 : contrôle à 4 semaines post-opératoire



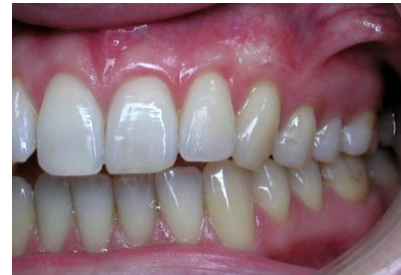

Fig.4 : Résultat clinique à 6 mois

Conclusion : Recouvrement satisfaisant des récessions avec Geistlich Mucograft® permettant d'éviter un prélèvement d'un greffon de tissu conjonctif. Ce traitement à minima a conduit à un bon résultat esthétique

Dr Richard MARCELAT

Attestation d'études en Implantologie (CURAIO Lyon)

Diplôme Universitaire d'implantologie Orale (Corte)

Diplôme Universitaire d'implantologie Basale (Nice)

Membre ICOI

26130 Saint Paul Trois Châteaux

richard.marcelat@orange.fr